

Universidad Santo Tomás.
Escuela de Medicina Veterinaria.
Anatomía II.

Inervación de miembros torácico y pélvico de equino.

Dr. César Caro Munizaga, MV.





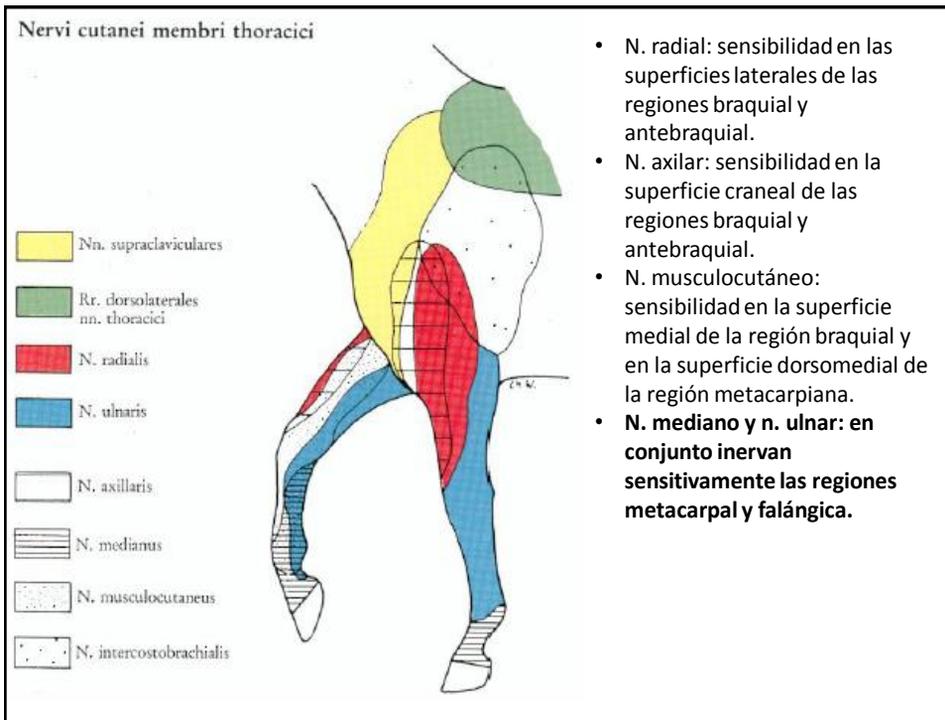

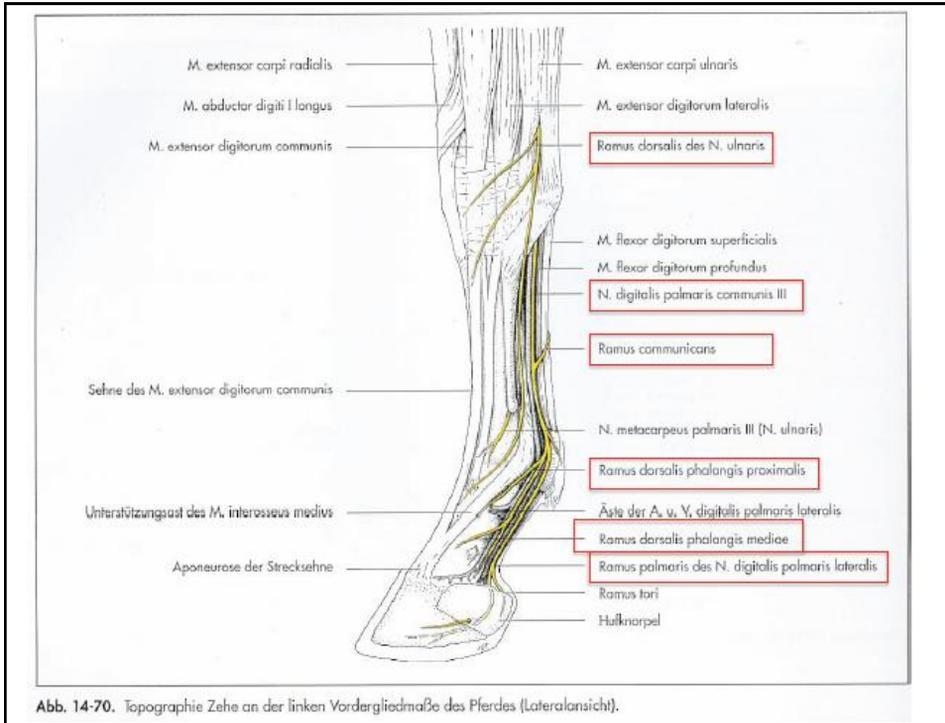

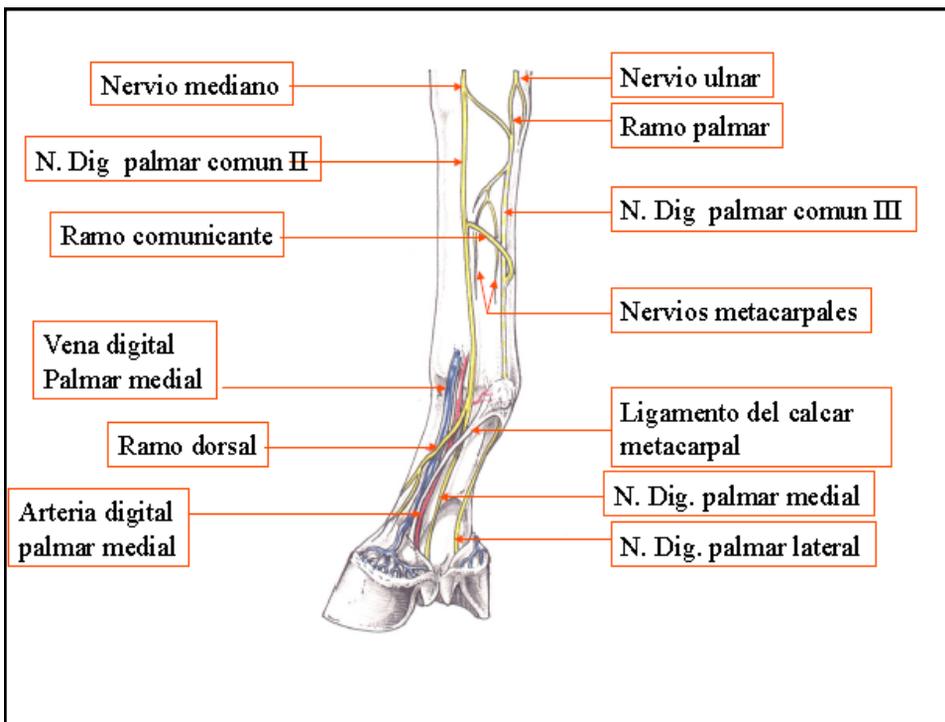

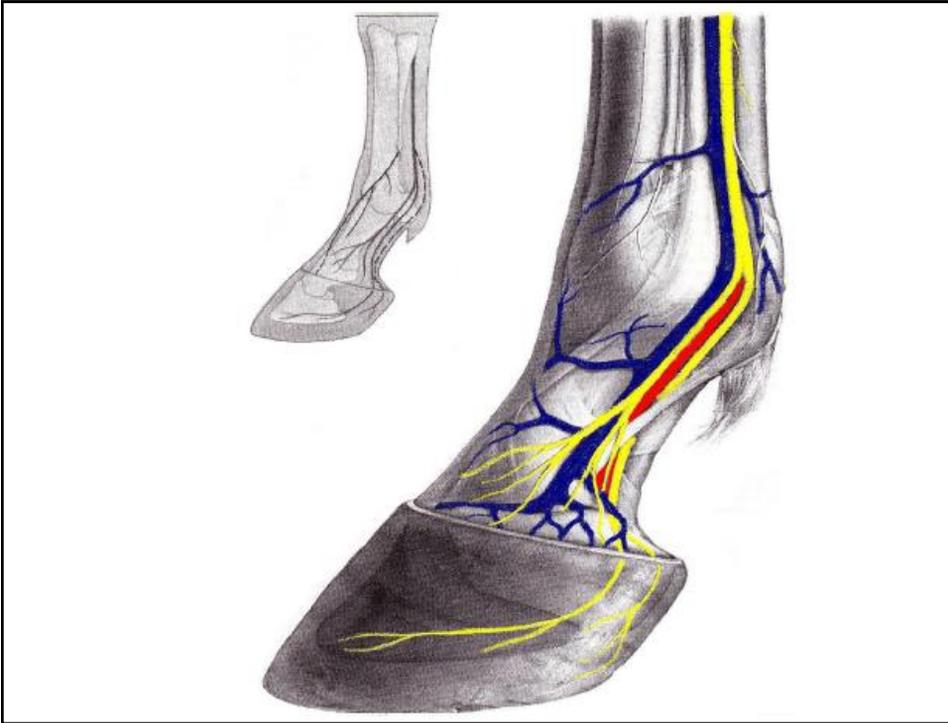

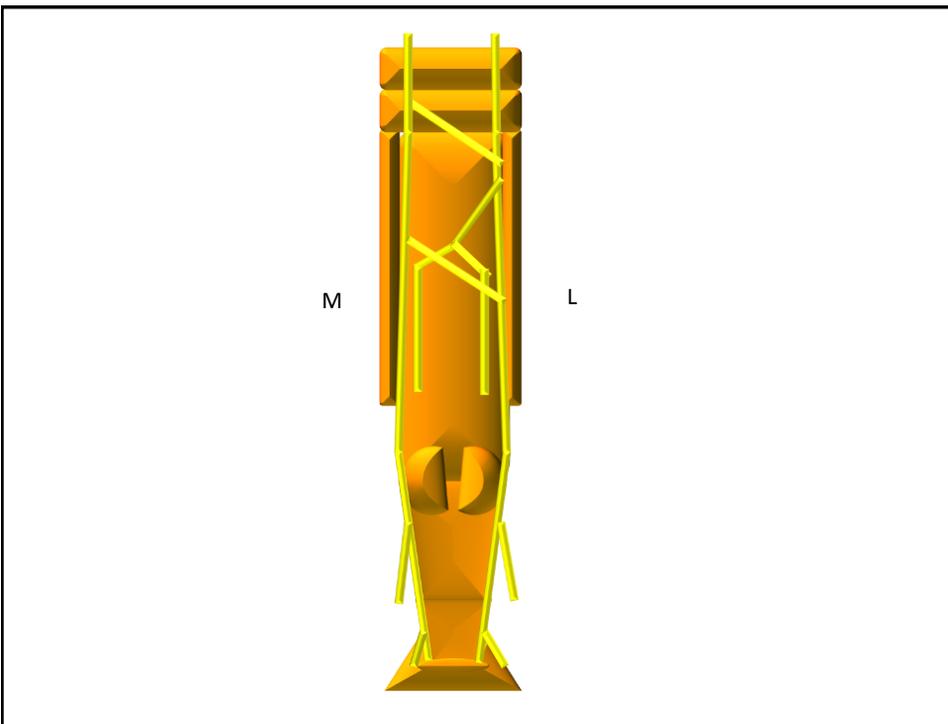

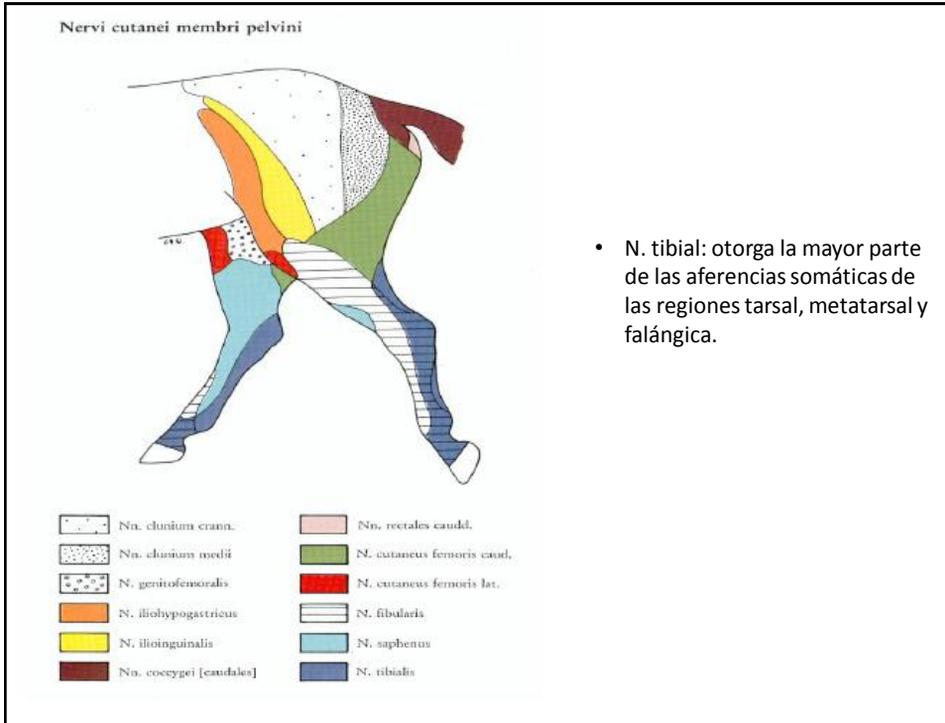

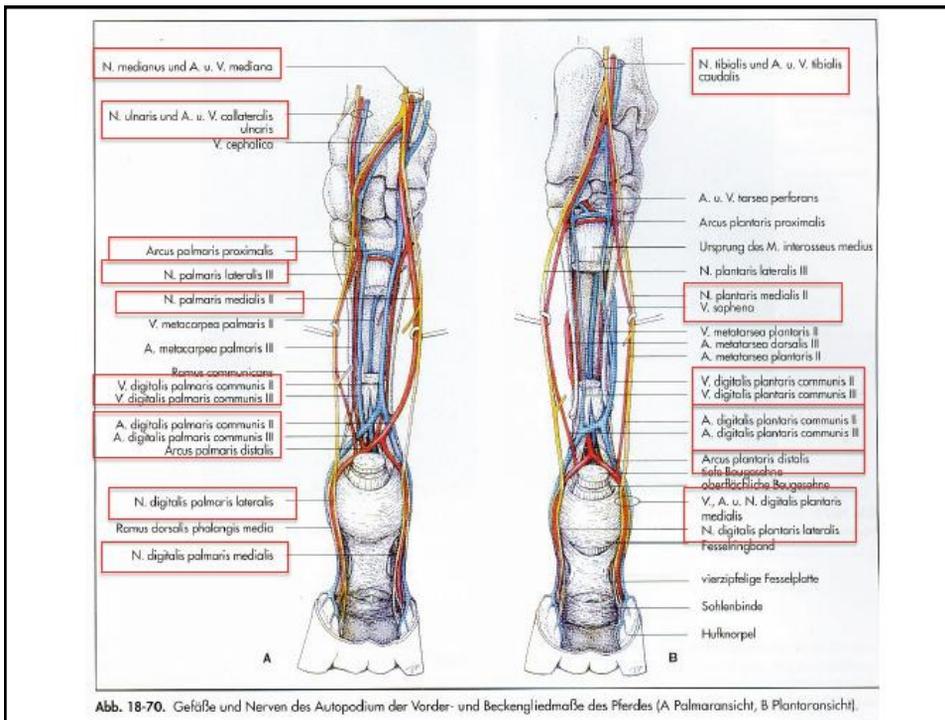

Bloqueos nerviosos.

Bloqueos nerviosos.

- Se utilizan como aproximación diagnóstica mediante la insensibilización de estructuras específicas de los Mbb torácicos o pélvicos desde proximal hacia distal:
 - Bloqueo del n. digital palmar.
 - Bloqueo abaxial de sesamoideos.
 - Bloqueo en cuatro puntos bajos.
 - Bloqueo en cuatro puntos altos.







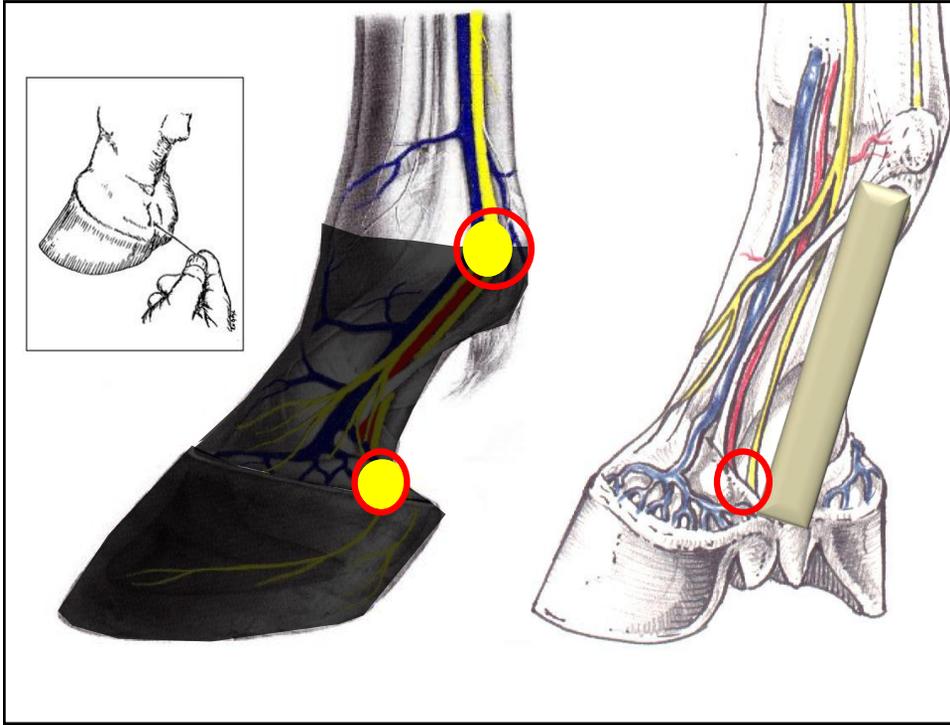

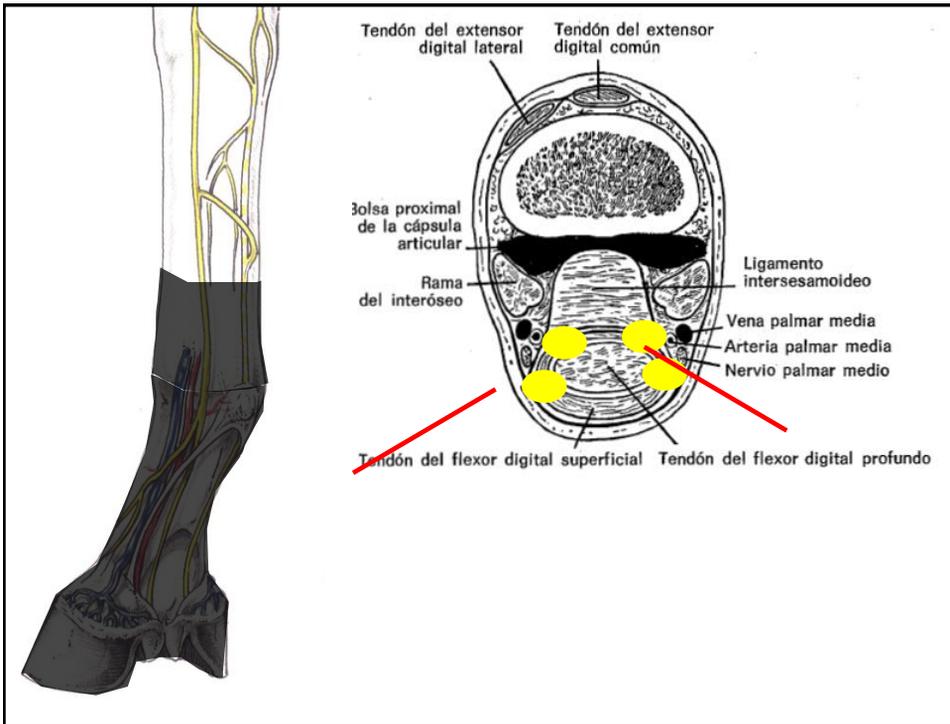

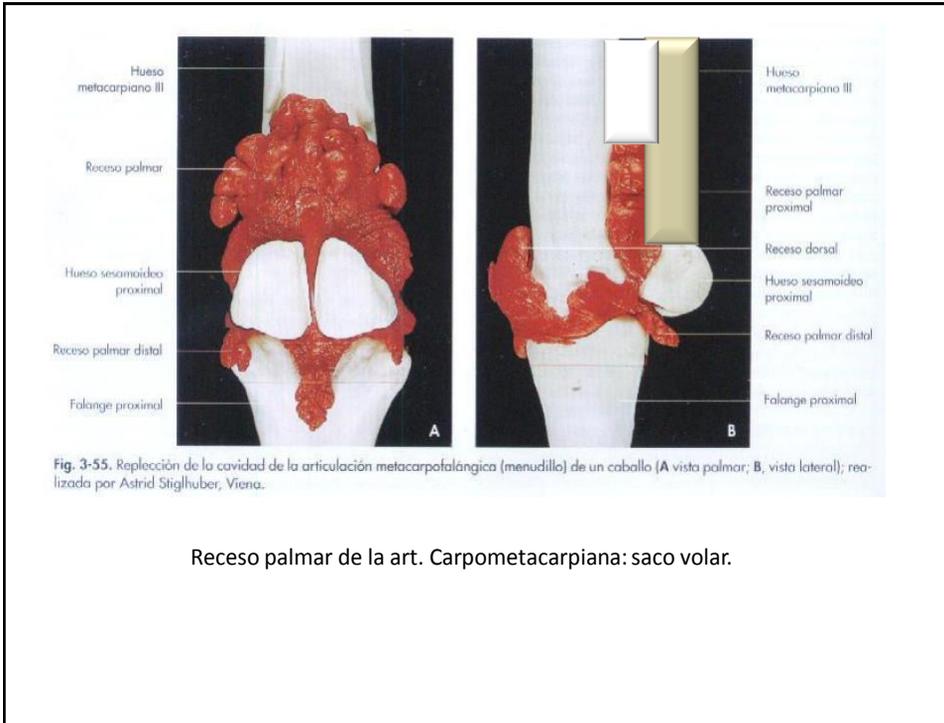

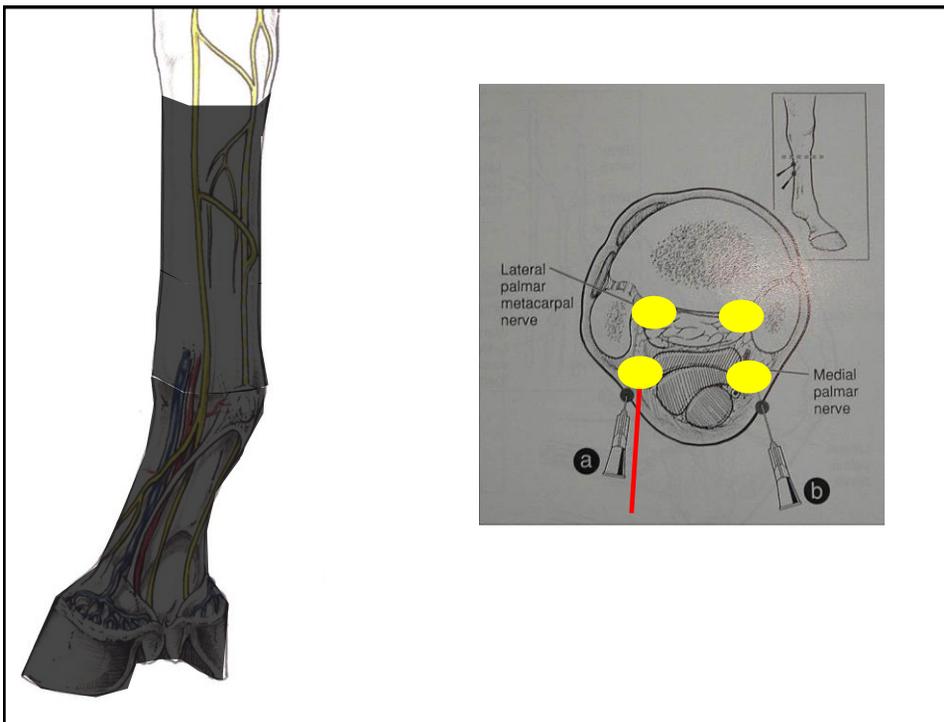

Universidad Santo Tomás.
Escuela de Medicina Veterinaria.
Anatomía II.



Inervación de miembros torácico y pélvico de equino.

Dr. César Caro Munizaga, MV.